

Tabák Réka dr., Somlai Beáta dr., Marschalkó Márta dr.

## Mycosis fungoides előrehaladott stádiumban



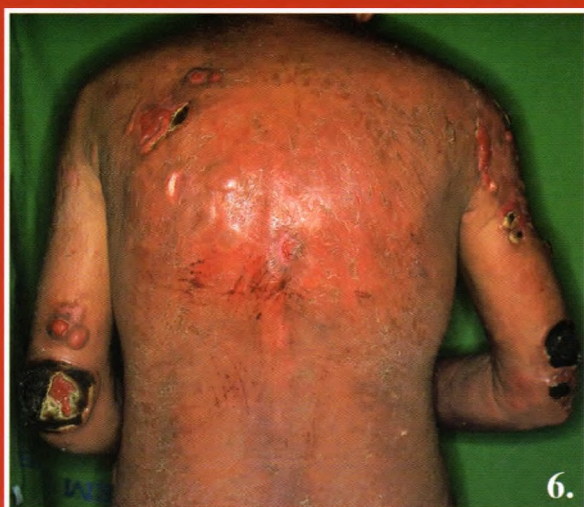

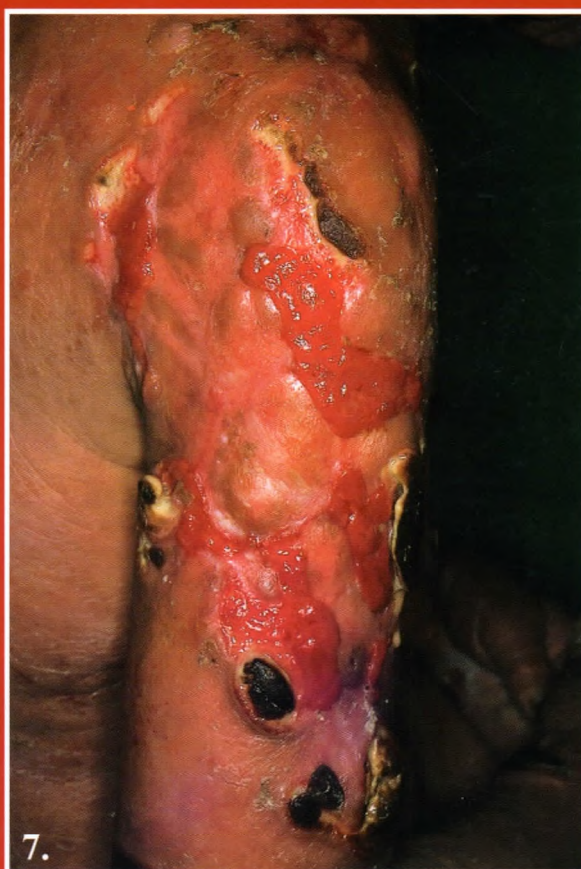

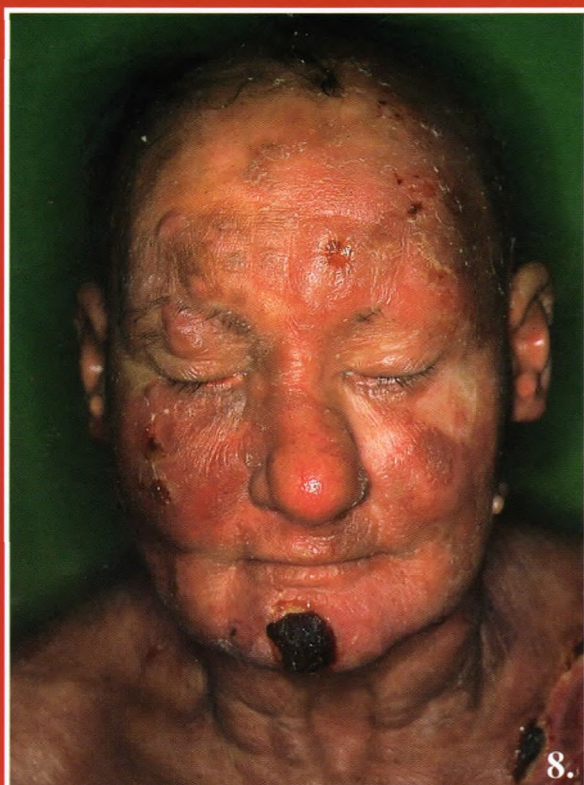

6-7. ábra:  
Mycosis fungoides tumoros stádium:  
erythroderma, kiterjedt,  
kifekélyesedő, necrotizáló tumorok

8. ábra:  
Mycosis fungoides tumoros stádium:  
torzító tumorok, heges alopecia