

Németh Szilvia dr., Kocsis Lajos dr., Török László dr.

## Arteriitis temporalis



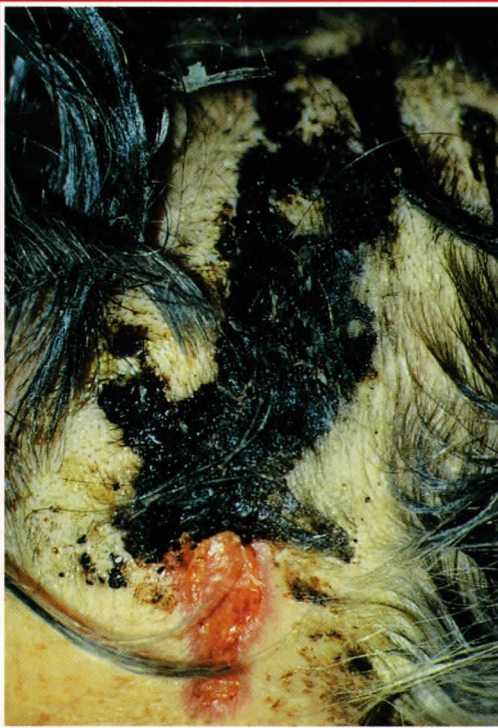

1. ábra:  
Necroticus fekély a bal  
arteria temporalis  
superficialis ramus  
frontalisa felett

3. ábra:  
Touton-féle óriássejtek  
a lamina elastica internában,  
szélükön a histiocytamagvak  
alkotta koszorúval – ld. nyilak  
(HE, 400x)

